



Câmara Municipal de Ribeirão Preto

Estado de São Paulo

REQUERIMENTO

Nº 004997

DESPACHO
APPROVADO
15 AGO. 2019
Ribeirão Preto,
.....
Presidente

EMENTA :

SOLICITA INFORMAÇÕES SOBRE O ATENDIMENTO MÉDICO E HOSPITALAR DO SR. LUCIANO DA MOTA SILVA, CONFORME ESPECIFICA.

SENHOR PRESIDENTE

CONSIDERANDO, que o jovem Luciano da Mota Silva, portador do RG n. 38.451.450-9/SSP-SP e do CPF/MF n. 445.397.358-61, residente na Rua Rio Bonito, 518, bairro Ipiranga, nesta cidade de Ribeirão Preto/SP, sofreu um acidente de bicicleta em fevereiro de 2015 que esmagou 08 (oito) centímetros da sua uretra;

CONSIDERANDO, que desde fevereiro de 2015 este jovem vem sofrendo graves problemas de saúde em decorrência da falta de atendimento adequado para reconstituição da sua uretra, tendo que usar sonda e bolsa coletora da sua urina;

REQUEREMOS na forma regimental, depois de ouvido o duto plenário desta Casa de Leis, seja oficiado:

1) ao Poder Executivo Municipal solicitando informações sobre os motivos da demora em realizar a cirurgia para reconstrução da uretra do jovem Luciano da Mota Silva, que há 05 (cinco) anos espera por este procedimento, e esta demora está lhe causando sérios problemas psicológicos;

2) ao Hospital das Clínicas para que nos informe os motivos da demora em realizar o procedimento cirúrgico da reconstrução da uretra do jovem Luciano da Mota Silva;

EXPEDIENTE:

ATO Nº1

OF. Nº

DATA

/ /

FUNCIONÁRIO

1



Câmara Municipal de Ribeirão Preto

Estado de São Paulo

3) a Defensoria Pública do Estado de São Paulo para que nos informe quais as medidas judiciais que podem ser propostas visando a defesa dos direitos humanos e da dignidade do jovem Luciano da Mota Silva;

4) ao Ministério Público do Estado de São Paulo para que nos informe também quais as medidas judiciais que podem ser tomadas para a defesa dos direitos humanos e da dignidade do jovem Luciano da Mota Silva

Sala das Sessões, 15 de agosto de 2019.


DR. JORGE PARADA

Vereador PT

lfs

EXPEDIENTE:

ATO Nº2

OF. Nº

DATA

/ /

FUNCIONÁRIO

2



Prefeitura Municipal de Ribeirão Preto
Secretaria da Saúde
Cartão de Identificação e Agendamento

UBS Vila Recreio - Rua Tabatinga, 320

Nome: Luciano da Mota
Silva

Hygia: 634 891

CNS: _____

Sexo: M Data de Nasc: ____/____/____

Data	Horário	Médico
28/09/18	9.00	D. Marcelo

VÁLIDA EM TODO O TERRITÓRIO NACIONAL

REGISTRO GERAL **38.451.450-9** 2 via-R DATA DE EXPEDIÇÃO **27/03/2019**

NOME **LUCIANO DA MOTA SILVA**

FILIAÇÃO **GERALDO NEVES DA SILVA
LAIS CARDOSO DA MOTA SILVA**

NATURALIDADE **RIBEIRÃO PRETO - SP**

DATA DE NASCIMENTO **06/11/1994**

CPF **445397358/61**

ASSINATURA DO DETENTOR **LEI Nº 7.116 DE 29/08/83**

DELEGADO DE POLÍCIA DELEGADO RIB. PRETO

NÃO PLASTIFICAR

8700-7

REPÚBLICA FEDERATIVA DO BRASIL

ESTADO DE SÃO PAULO

SECRETARIA DA SEGURANÇA PÚBLICA

INSTITUTO DE IDENTIFICAÇÃO RICARDO GABRIELTON DALMATA

POLEGAR DIREITO

44534951

Luciano da Mota Silva

CARTEIRA DE IDENTIDADE

(16) 98105-1705 (MÃE: LAIS CARDOSO)

RUA RIO BONITO, 518, IPIRANGA, RIB. PRETO

RECEITA



Unidade UBS VILA RECREIO - DR. ADALBERTO T. ANDRADE
RUA TABATINGA, 320 - VILA RECREIO, RIBEIRÃO PRETO
CNES 2050226 Tel. 3976-3238
Atendimento 53196994 28/09/2018

RECEITA

Paciente 634891 CNS 708002347162527 Idade 24 anos, 5 meses e 5 dias Sexo M
LUCIANO DA MOTA SILVA

RUA RIO BONITO, 518 - IPIRANGA, RIBEIRÃO PRETO

1 - BECLOMETASONA (250 MCG / DOSE)-(Spray oral) via Oral, durante 6⁶ mes(es) - USO INTERNO

12/12h nos crises

2 - DEXCLORFENIRAMINA (2MG / 5ML)-(Sol oral) via Oral, durante 15 dia(s) - USO INTERNO

5ml 12/12h

Dr. Marcelo Slanzone
Médico
CRM-SP 93.544

m. Slanzone

3 - SALBUTAMOL (100MCG / DOSE)-(Spray oral) via Oral, durante 6⁶ mes(es) - USO INTERNO

12/12h nos crises

4 - RELATÓRIO MÉDICO

DECLARO QUE O PACIENTE ACIMA REFERIDO FOI VÍTIMA DE ACIDENTE DE BICICLETA EM
FEVEREIRO DE 2015, COM DIAGNÓSTICO DE TRAUMA DE URETRA. REALIZOU CISTOSTOMIA DE
URGÊNCIAS. DESDE ENTÃO FAZ USO DE TROCA DE SONDA DE CISTOSTOMIA A CADA 21 DIAS.
PACIENTE NECESSITA DE ENCAMINHAMENTO UROLÓGICO E AVALIAÇÃO CIRÚRGICA DE
PROVÁVEL RECONSTRUÇÃO DO TRATO URINÁRIO, OU SEJA, SE É POSSÍVEL OU NÃO REALIZAR O
MESMO.
AGUARDA AGENDAMENTO COM O SERVIÇO DE UROLOGIA DO HCRP, O QUAL FOI ENCAMINHADO
HOJE.

Dr. Marcelo Slanzone
Médico
CRM-SP 93.544
11 ABR. 2019

m. Slanzone

Emissão em 11/04/2019 10:30

Dr(s). MARCELO SLANZON
CRM 93544
CNS 204312784280007



PREFEITURA MUNICIPAL DE RIBEIRÃO PRETO
SECRETARIA MUNICIPAL DA SAÚDE



Unidade UBS VILA RECREIO - DR. ADALBERTO T. ANDRADE

RUA TABATINGA, 320 - VILA RECREIO, RIBEIRÃO PRETO

CNES 2050226 3976-3238

Atendimento 53196994 28/09/2018

RECEITA

Paciente 634891

CNS 708002347162527

Idade 23 anos, 10 meses e 22
dias

Sexo M

LUCIANO DA MOTA SILVA

RUA TOCANTINS, 2085 - JARDIM JANDAIA, RIBEIRÃO PRETO

RELATÓRIO MÉDICO

DECLARO QUE O PACIENTE ACIMA REFERIDO FOI VÍTIMA DE ACIDENTE DE BICICLETA EM FEVEREIRO DE 2015, COM DIAGNÓSTICO DE TRAUMA DE URETRA. REALIZOU CISTOSTOMIA DE URGÊNCIA. DESDE ENTÃO FAZ USO DE TROCA DE SONDA DE CISTOSTOMIA A CADA 21 DIAS. PACIENTE NECESSITA DE ENCAMINHAMENTO UROLÓGICO E AVALIAÇÃO CIRÚRGICA DE PROVÁVEL RECONSTRUÇÃO DO TRATO URINÁRIO, OU SEJA, SE É POSSÍVEL OU NÃO REALIZAR O MESMO. AGUARDA AGENDAMENTO COM O SERVIÇO DE UROLOGIA DO HCRP, O QUAL FOI ENCAMINHADO HOJE.

Dr. Marcelo Slanzon
Médico
CRM-SP 93.544
30 SET 2018

Emissão em 28/09/2018 11:04

Dr(a). MARCELO SLANZON
CRM SP 93544
CNS 204312784280007

o/ ottolme

Dr. Marcelo Sianzon
Médico
CRM-SP 93.544

30 SET. 2018





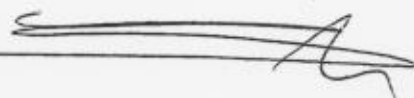

Instituto de Diagnóstico por Imagem

Instituto de Diagnóstico por Imagem

Santa Casa de Misericórdia de Ribeirão Preto

Av. Saudade, 456 - Campos Elíseos - CEP 14085-000

Fone: (16)3512-6000(Direto) - Fax: (16)3512-6060

home page: www.idi.com.br - e-mail: idi@idi.com.br

LUCIANO DA MOTA SILVA

No.: 405220

Convênio: SUS - SADT

Solicitação Médica: DR(a). MILLIAN RONCHINI

Data: 12/4/2017 - 10:31

Exame: 02.04.05.017-0 URETROCISTOGRAFIA/632

RESULTADO :

A radiografia simples realizada previamente não evidencia alterações radiológicas dignas de nota.

Notamos sonda suprapubica no interior da bexiga onde foi injetado contraste associado a injeção pela uretra peniana onde identificamos obstrução total desde a bexiga numa extensão total aproximada de 8 cm.

DRA. GABRIELA LIMA PAINHO
CRM 176884

DR. RENATO CAMPOS SOARES DE FARIA
CRM 82.077

NOTA: As informações contidas neste resultado representam a impressão diagnóstica através da interpretação realizada pelo médico radiologista do exame atual. Este laudo não deve ser considerado como absoluto e definitivo, já que as patologias são evolutivas e a identificação das mesmas pode se modificar de acordo com a história natural da doença ou investigação mais profunda.



Santa Casa
Ribeirão Preto

Relatório Médico.

EVOLUÇÃO CLÍNICA

ACHADOS CLÍNICOS - CONDUZA - ASSINATURA DO MÉDICO E CRM

DATA	HORA	EVOLUÇÃO
18/10/17		Relato que o paciente Luciano da Costa, 22 anos, vítima de acidente de trânsito (fev/2015), com diagnóstico de trauma de uretra (Vide uretrocistografia funcional) realizou cistostomia de urgência. Desde então, faz uso e troca da sonda de cistostomia a cada 21 dias.

Paciente necessita de acompanhamento urológico por seguimento e avaliação cirúrgica de possível reconstrução do trato urinário.

DATA	HORA	EVOLUÇÃO
		seja, se é possível ou não realizar o mesmo.
		Paciente aguarda desde então, agendamento para consulta com o serviço de Urologia no HC-Campus, através da via encaminhada ao Departamento Regional de Saúde.

CRATO

18/10/2017

Dr. Emerson K. de Oliveira
Urologia
CRM-S 16547